| | | | |
|---|---|---|---|
| **NOME:** Frederico<br>**TUTOR (A):** Bruno | | **DATA:** 04/08/2026<br>**SOLICITANTE:** Dra. Ingryd Alves | |
| **ESPÉCIE:** Cão | **RAÇA:** Buldogue Francês | **SEXO:** M | **IDADE:** 06 meses |

## DESCRIÇÃO RADIOGRÁFICA – PELVE E TÓRAX

- **Suspeita clínica:** osteomielite; pneumonia, avaliação geral.
- **Região avaliada:** membro pélvico esquerdo; cervical (tecidos moles) e tórax.
- **Projeções:** mediolateral; craniocaudal; ventrodorsal; laterolateral direita e esquerda.

**Membro pélvico direito**

Fêmur direito acentuadamente deformado e encurtado, apresentando arqueamento diafisário, expansão óssea e perda da conformação anatômica habitual.

Observa-se extensa irregularidade das margens corticais, associada a áreas de espessamento, descontinuidade e remodelamento. A cavidade medular apresenta radiopacidade heterogênea, com áreas osteolíticas entremeadas por regiões de esclerose.

Há intensa proliferação periosteal irregular, estendendo-se pelas regiões metafisária proximal, diafisária e metafisária distal, além de pequenos fragmentos mineralizados adjacentes às margens ósseas, que podem corresponder a sequestros ósseos.

Aumento de volume e heterogeneidade radiográfica dos tecidos moles adjacentes ao fêmur.

Deslocamento craniolateral da cabeça femoral direita em relação ao acetábulo, caracterizando luxação coxofemoral.

Articulação femorotibiopatelar direita com alinhamento preservado. Tíbia, fíbula, tarso, metatarsos e falanges sem alterações radiográficas.

Linhas fisárias abertas, condizentes com a imaturidade esquelética informada.

**Tórax**

Campos pulmonares com padrão intersticiobronquial difuso, associado a áreas de maior opacificação tendendo ao padrão alveolar nas regiões cranioventrais.

Silhueta cardíaca com tamanho, forma, contorno e radiopacidade preservados.

Traqueia com trajeto, diâmetro e lúmen preservados.

Esôfago torácico sem evidências de dilatação gasosa.

Mediastino com largura e radiopacidade preservadas.

Arcos costais íntegros.

Diafragma com contornos preservados.

Múltiplas vértebras torácicas apresentam conformação em cunha, caracterizando hemivértebras, associadas a discreta cifose segmentar.

Microchip localizado no tecido subcutâneo dorsal da região cervicotorácica.

**Prova singela:** estômago acentuadamente distendido por conteúdo alimentar. Silhueta hepática discretamente aumentada.

## IMPRESSÃO DIAGNÓSTICA:

 Lesão óssea agressiva e extensa envolvendo praticamente todo o fêmur direito, caracterizada por osteólise, esclerose, proliferação periosteal irregular, deformidade e possível formação de sequestros ósseos. Considerando o histórico, osteomielite crônica representa a principal suspeita.

 Remodelamento pós-traumático exuberante associado a fratura patológica ou consolidação viciosa constitui diagnóstico diferencial. Processo neoplásico ósseo é considerado menos provável diante da idade, mas não pode ser excluído apenas pelo aspecto radiográfico.

 Luxação coxofemoral direita.

 Padrão pulmonar intersticiobronquial com áreas tendendo ao alveolar nas regiões cranioventrais. Broncopneumonia, incluindo pneumonia aspirativa, constitui o principal diferencial. Atelectasia relacionada ao baixo volume pulmonar deve ser considerada.

 Ausência de aumento radiográfico da silhueta cardíaca.

 Múltiplas hemivértebras torácicas com discreta cifose segmentar.

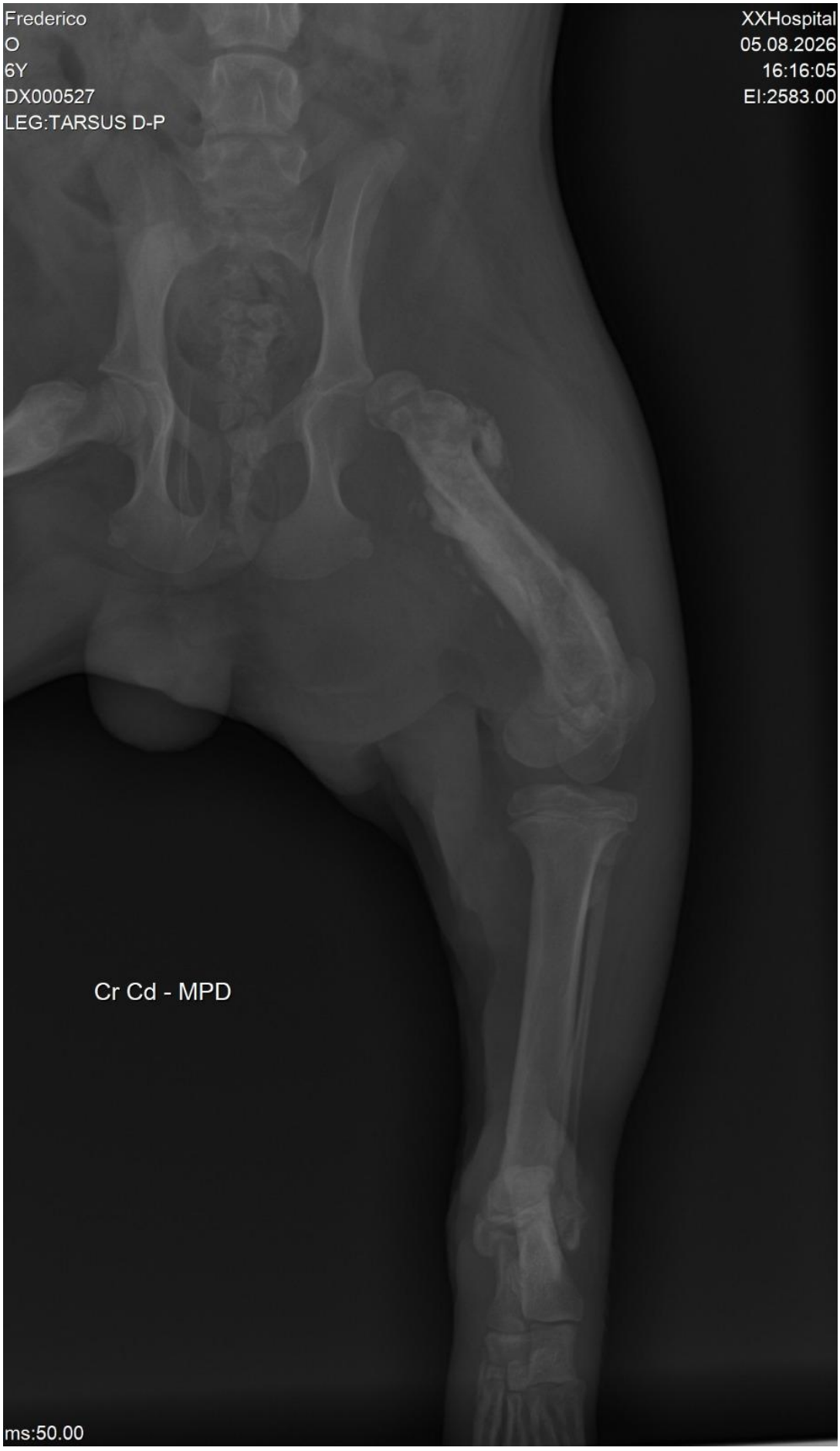
 Discreta hepatomegalia.

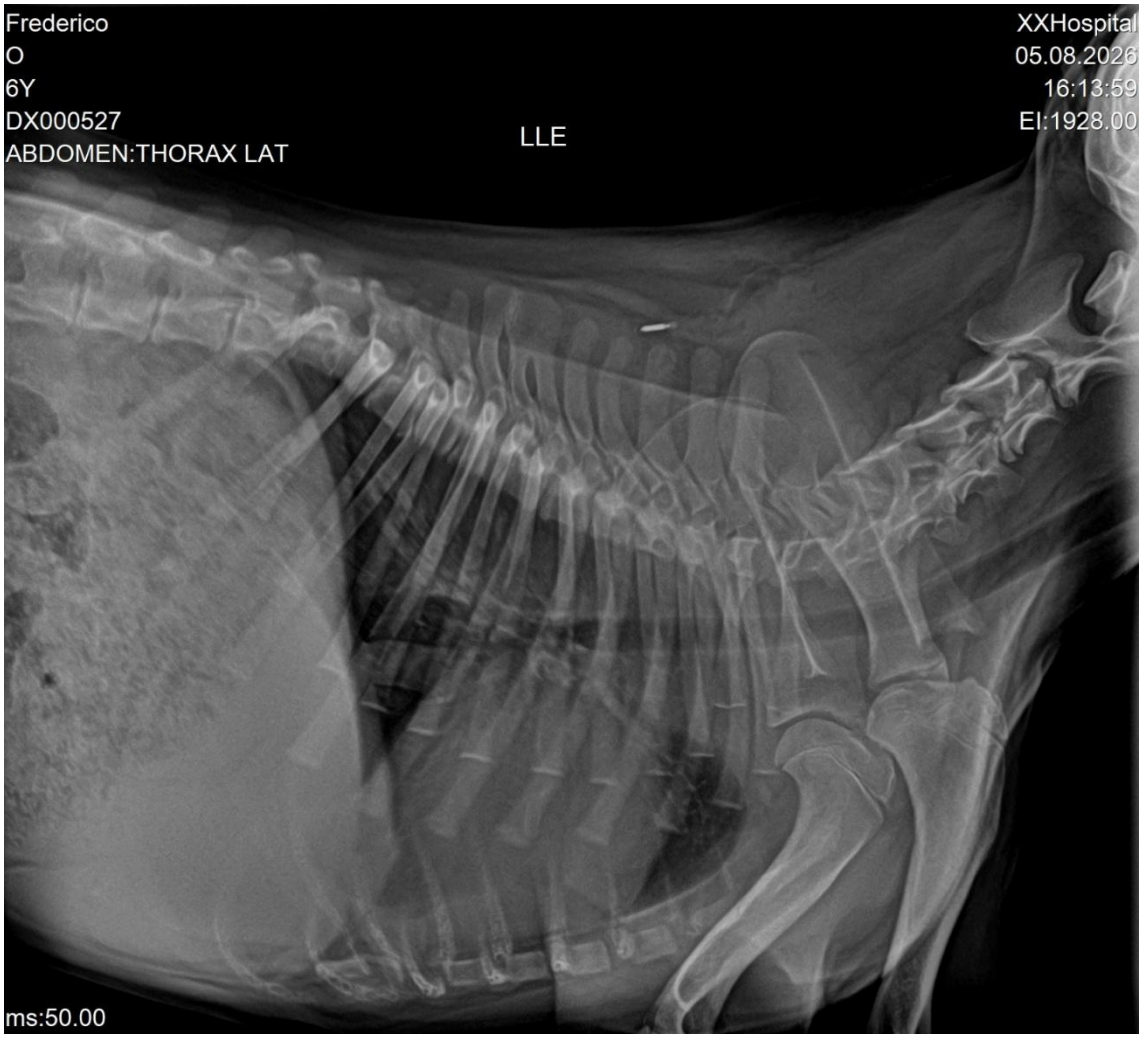
 Acentuada repleção gástrica por conteúdo alimentar.

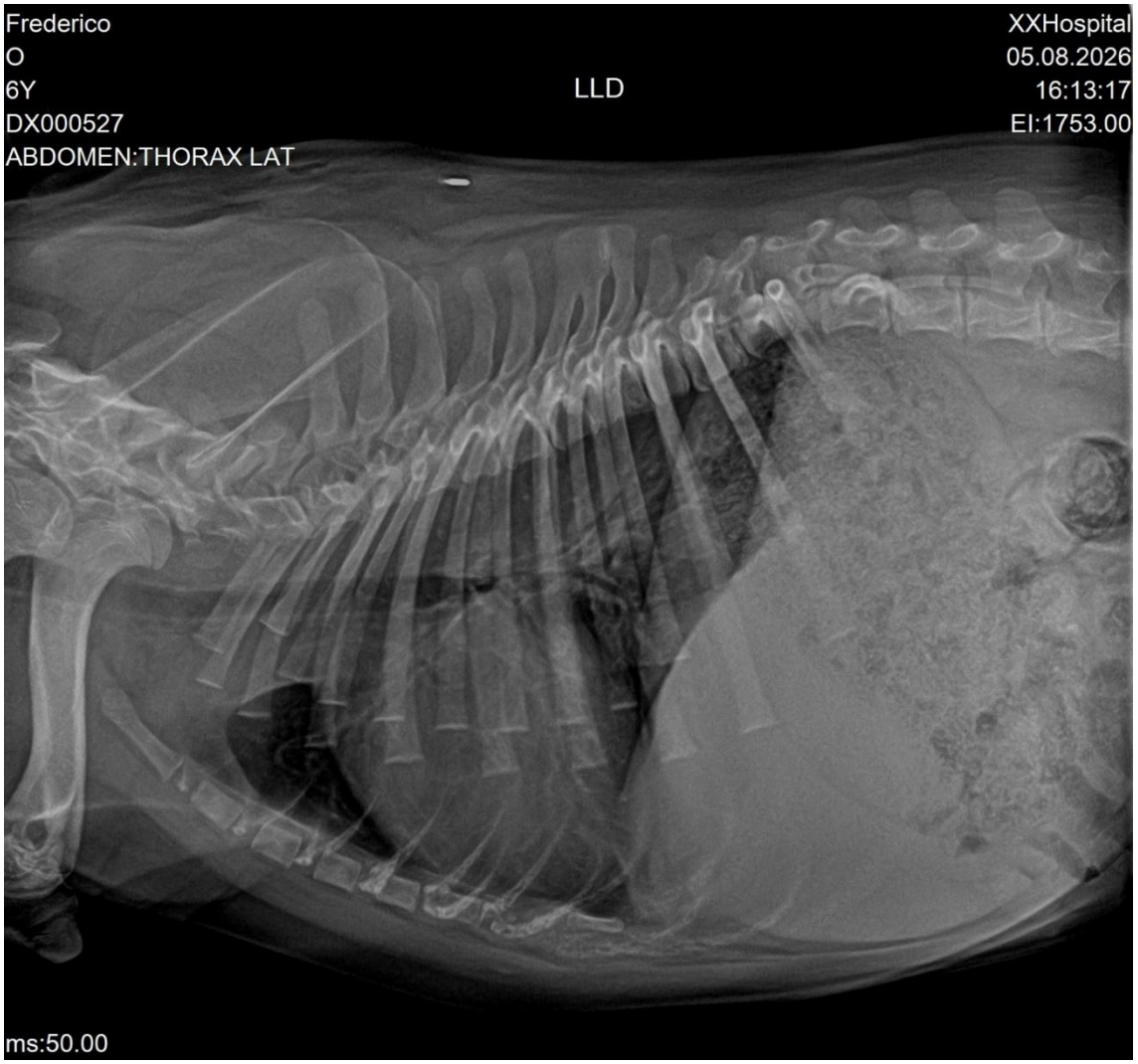
***As imagens analisadas foram recebidas via Telerradiologia. Este laudo refere-se exclusivamente à interpretação das imagens fornecidas, não tendo o Radiologista Veterinário participado da execução dos exames ou do posicionamento do paciente, o que pode influenciar na qualidade e interpretação dos achados.***

*Assinado por Dhyego Thomazoni – Radiologista Veterinário – CRMV-PR 12.464*
*Responsável pelo exame - Túlio Felipe Barbosa da Silva – Radiologista Veterinário – CMRV-DF 2.953*
*Equipe EssencialVet – Diagnóstico por Imagem Volante Especializado*

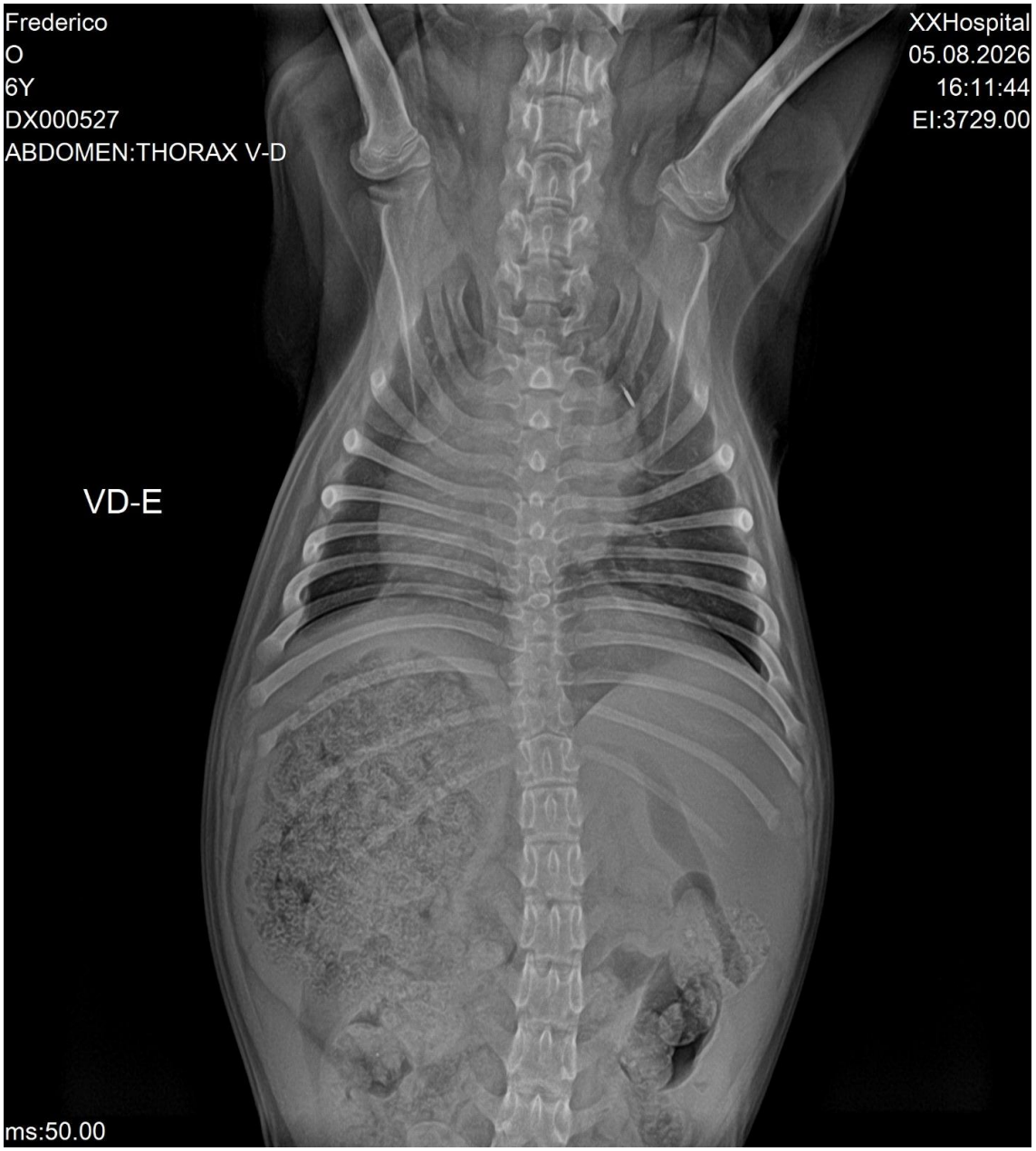

Frederico
O
6Y
DX000527
LEG:KNEE LAT EXT
XXHospital
05.08.2026
16:17:01
EI:1723.00
Cr Cd - MPD
ms:50.00

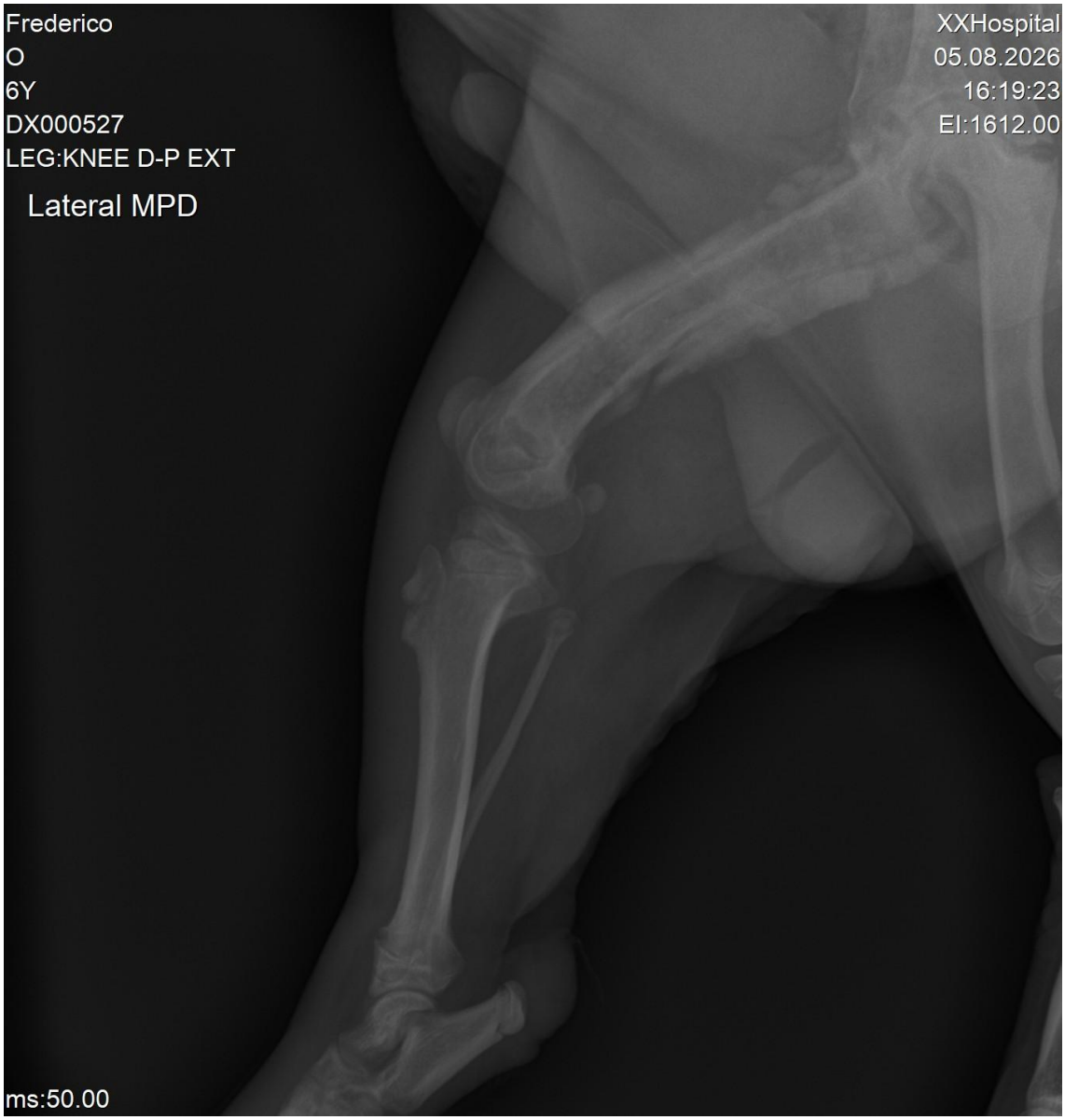

Frederico
O
6Y
DX000527
LEG:TARSUS D-P
XXHospital
05.08.2026
16:16:05
EI:2583.00
Cr Cd - MPD
ms:50.00


Frederico
O
6Y
DX000527
ABDOMEN:THORAX LAT
LLE
XXHospital
05.08.2026
16:13:59
EI:1928.00
ms:50.00

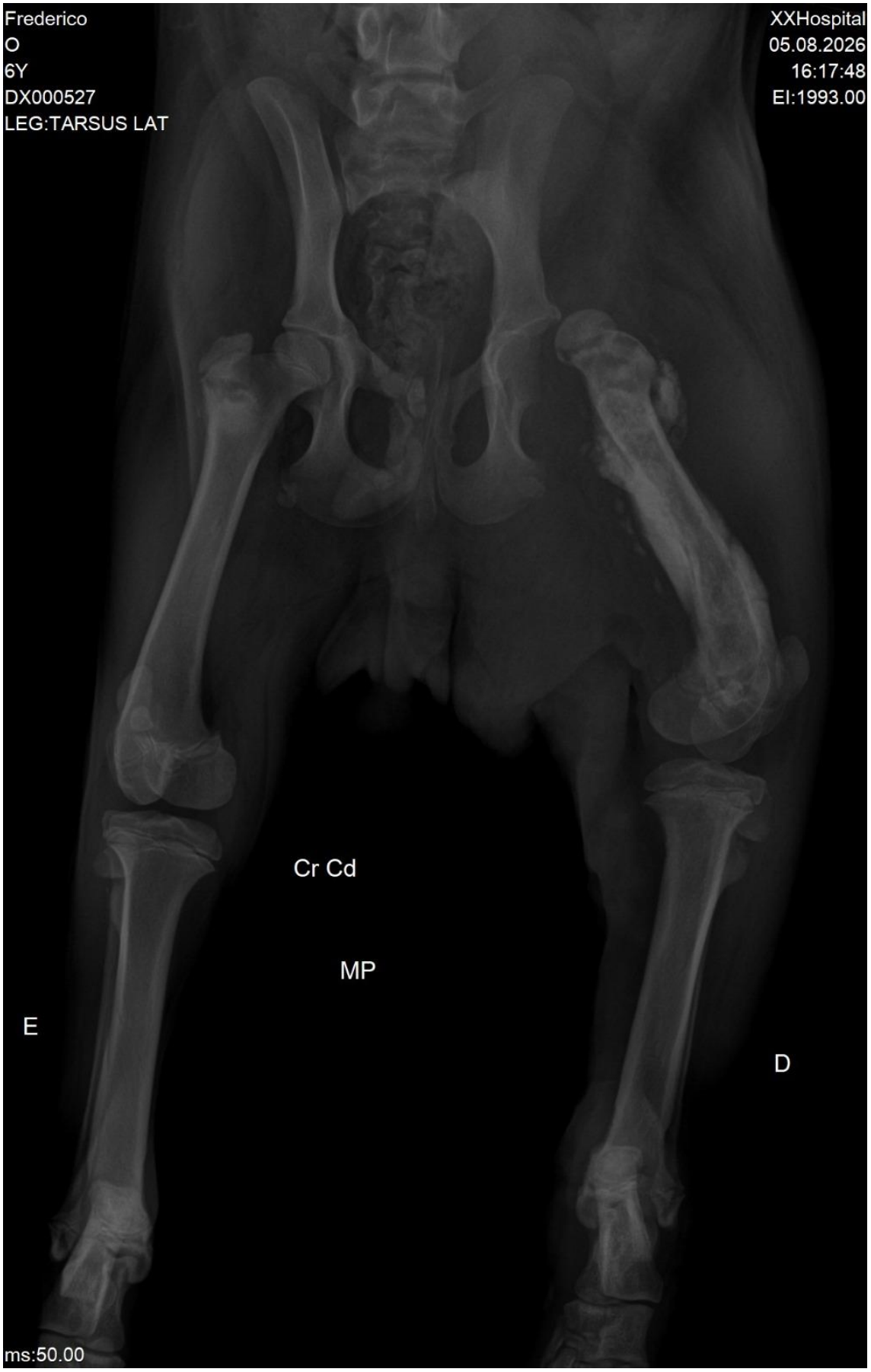

Frederico
O
6Y
DX000527
ABDOMEN:THORAX LAT
LLD
XXHospital
05.08.2026
16:13:17
EI:1753.00
ms:50.00


Frederico
O
6Y
DX000527
ABDOMEN:THORAX D-V
LLD
XXHospital
05.08.2026
16:12:38
EI:3744.00
ms:50.00


Frederico
O
6Y
DX000527
ABDOMEN:THORAX V-D
XXHospital
05.08.2026
16:11:44
EI:3729.00
VD-E
ms:50.00


Frederico
O
6Y
DX000527
LEG:KNEE D-P EXT
Lateral MPD
XXHospital
05.08.2026
16:19:23
EI:1612.00
ms:50.00


Frederico
O
6Y
DX000527
LEG:KNEE LAT FLEX
XXHospital
05.08.2026
16:18:28
EI:1695.00
ML - MPD
ms:50.00


Frederico
O
6Y
DX000527
LEG:TARSUS LAT
XXHospital
05.08.2026
16:17:48
EI:1993.00
Cr Cd
MP
E
D
ms:50.00